

Retinografía color A0

Carlos Miguel Ortega, Leandro Martín, Noelia Sponton, Mariela Maggi

Centro de Ojos Lanús, Buenos Aires, Argentina

Del Valle Iberlucea 3075
1826 Lanús Oeste, prov. de Buenos Aires
Teléfono: (011) 4241-6567
dr.martinleandro@gmail.com

Oftalmol Clin Exp (ISSN 1851-2658) 2018, 11(3): 100-101.



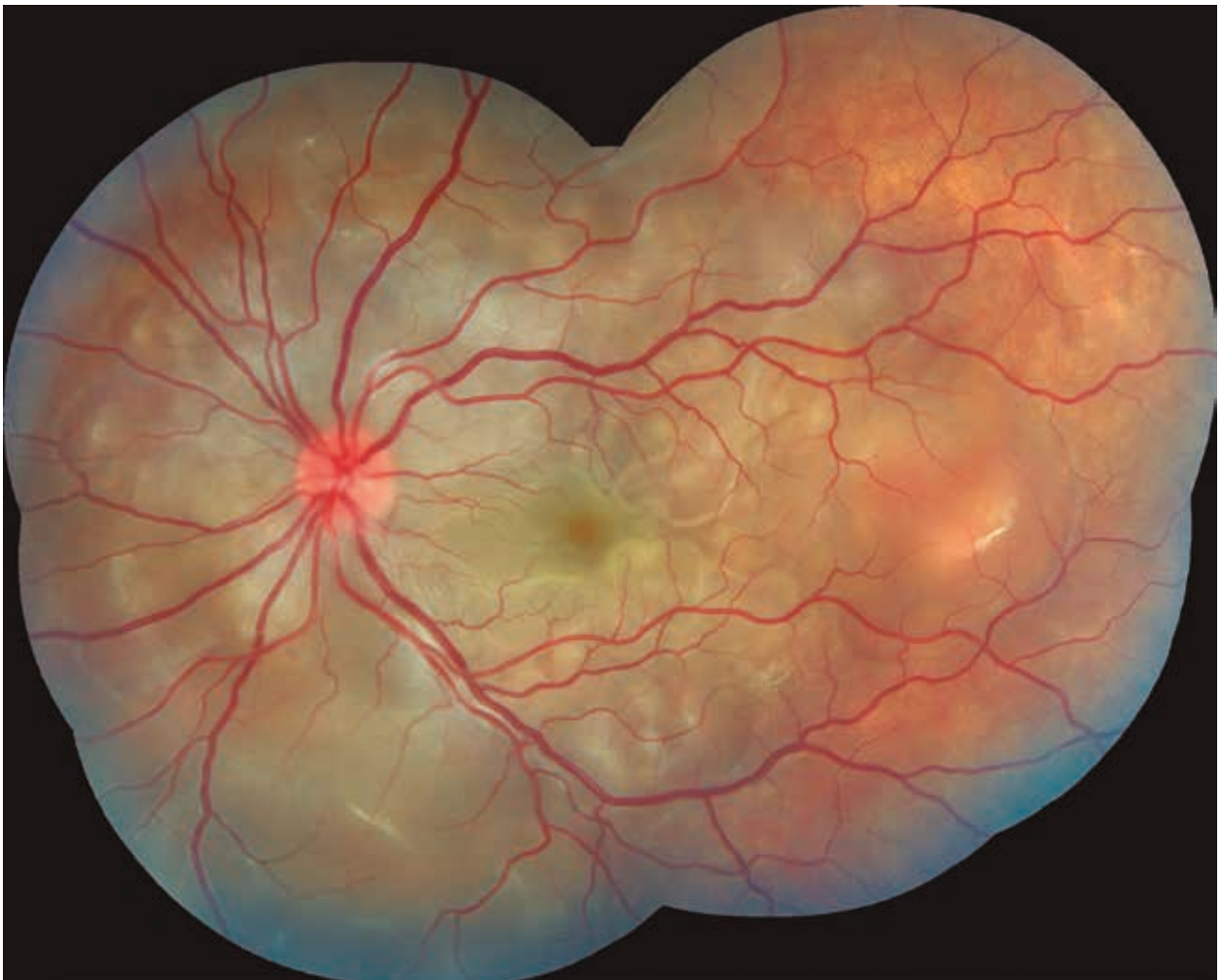

Paciente femenina de 19 años de edad que consulta por pérdida de agudeza visual de siete días de evolución bilateral asimétrica, sumado a tinnitus, cefalea y vómitos.

La enfermedad de Vogt-Koyanagi-Harada (VKH) es una enfermedad sistémica autoinmune caracterizada principalmente por una panuveítis granulomatosa bilateral frecuentemente asociada con desprendimiento de retina.

